閉塞性動脈硬化症のマルチスライスCT血管造影(左)と
経動脈的デジタルサブトラクション血管造影(右)



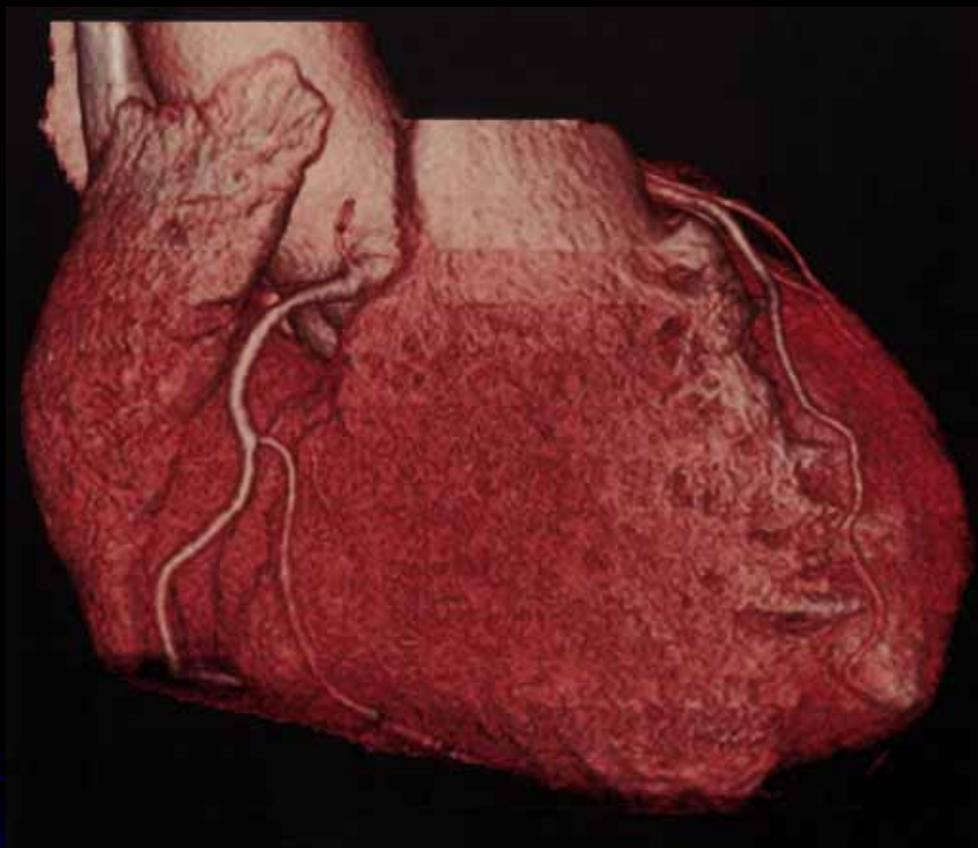

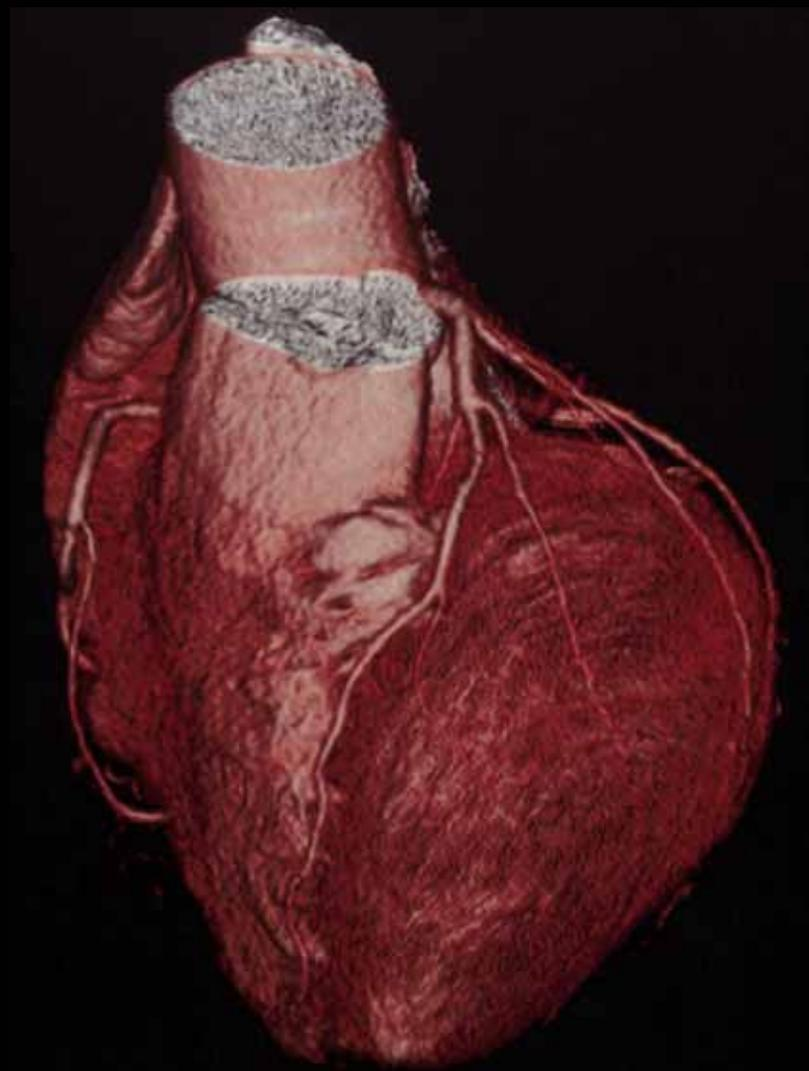

マルチスライスCTを用いた
冠動脈のCT血管造影
正常例(有意狭窄なし)

不安定狭心症 に対するPCI (directional coronary atherectomy + stent) 前後の冠動脈のマルチスライスCT血管造影



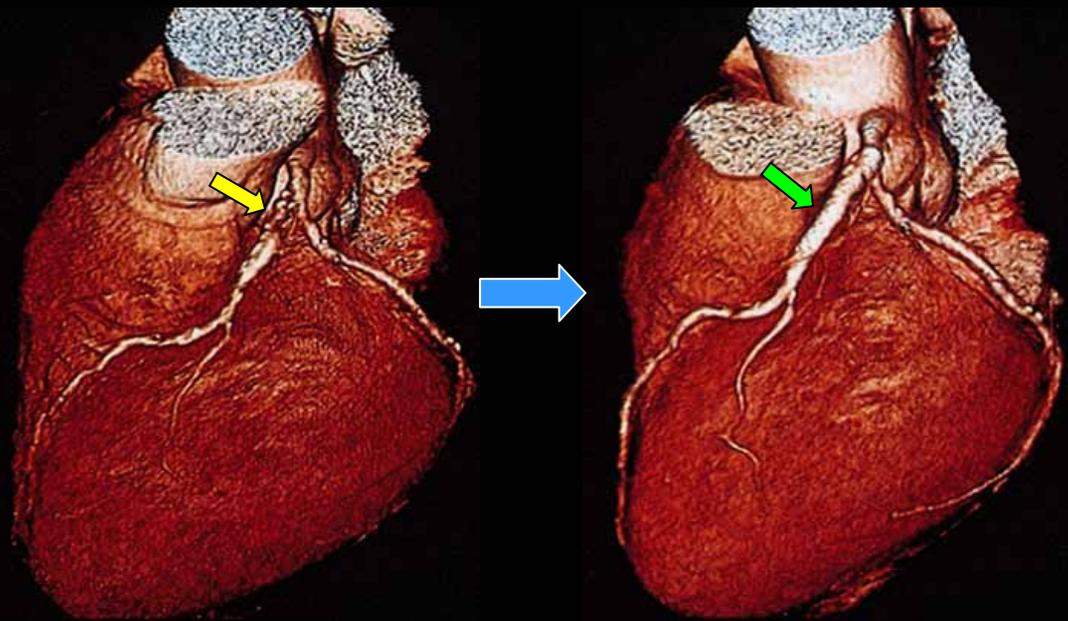

黄色い矢印 左前下行枝の狭窄部 (治療前)

緑色の矢印 PCI (stent) 留置後

